	DEPARTAMETO DE POLICIA DE CESAR AREA DE SANIDAD CESAR FORMATO UNICO DE AUTORIZACIONES	MBRE DEL E DECES CODIGO 62		IRD/272

FECHA			GRADO	APELLIDOS Y NOMBRES DEL USUARIO	
DIA	MES	AÑO		SOLANO PACHECO DORIS	
7	11	2019			
TIPO FUNCIONARIO			CARNET N.	EDAD	
			57,403,954	AÑOS	CARRERA 17 A NO16-17
23-7-20060-19			UNIDAD PRESTADORA DEL SERVICIO		
			IMAGEN RADIOLOGICA Y DIAGNOSTICA S.A S		
TEL			SERVICIO SOLICITADO		
5891005			XEROMAMOGRAFIA BILATERAL		
3175170295					
			ORDEN VALIDA POR 60 DIAS		
			Sujeto de auditoria		
VALOR TOTAL			VALOR EN LETRAS		

MEDICO DE REFERNCIA	SELLO AUTORIZADO	FIRMA USUARIO
		Dois A Solano 57403954

ORIGINAL

IMAGEN RADIOLOGICA DIAGNOSTICA S.A.S.

824006480
DIR : Cra 17A No. 16-17 Valledupar - Cesar
PBX : (57) 5 589 10 05 Email: info@irdsas.com

Fecha : 12/11/2019
Hora : 02:35 p.m.
Página 1/1

Vence en 30 Días

FACTURA DE VENTA FVC 740416

CLIENTE DEPARTAMENTO DE POLICIA DEL CESAR **Contrato:** 0229
NIT 800140623 **Código IPS** 200010077901 **Plan** 0229
DIRECCIÓN CL 14 15 78

12 nov 2019 02:37 p.m.

Paciente 57403954 DORIS ALEIDA SOLANO PACHECO Tipo: Cédula_Ciudadanía **Ingreso** 888389
Régimen Contributivo **Sexo** Femenino **Edad** 51 Años \ 0 Meses \ 12 Días **F. Nac.** 31/10/1968
Dirección TV 6A 46 37 BRR SAN FERNANDO **Teléfono** 3233621472 **Estrato** GENERAL
Autorización IRD272 **Fec Ingreso** 12/11/2019 **Facturador** 1065844219 - ANDRES FELIPE OROZCO ZAMBRANO

CÓDIGO	NOMBRE	CANT	VR UNIT	AJUSTE	VR PAC	VR ENT
	PROCEDIMIENTOS DE DIAGNOSTICOS					
876802	XEROMAMOGRAFIA O MAMOGRAFIA, BILATERALMédico : 42494762 - MAYRA TERESA VENCE DE LUQUEZ	1,00	$ 62.135,00	$ 0,00	$ 0,00	$ 62.135,00

VALOR SUBTOTAL DE SERVICIOS PRESTADOS	$ 0,00
VALOR CUOTA DE RECUPERACION	$ 0,00
VALOR ANTICIPO	
VALOR CUOTA DE RECUPERACION RESPONSABILIDAD DEL USUARIO	
VALOR DESCUENTO	
VALOR TOTAL ORDEN DE SERVICIO	$ 62.135,00

TOTAL: SESENTA Y DOS MIL CIENTO TREINTA Y CINCO PESOS CON CERO CTVS M/Cte.

REPRESENTANTE LEGAL

ACEPTADA

MINISTERIO DE DEFENSA NACIONAL
POLICÍA NACIONAL

CC57403954 CASUR
Documento de Identificación

SOLANO PACHECO
Apellidos

DORIS ALEIDA
Nombres

CONYUGE
Parentesco con Titular

PERMANENTE CC14270636
Fecha de Vencimiento Titular

AGENTE(R)
Grado del Titular

REPUBLICA DE COLOMBIA
IDENTIFICACION PERSONAL
CEDULA DE CIUDADANIA

57.403.954
NUMERO

SOLANO PACHECO
APELLIDOS

DORIS ALEIDA
NOMBRES

FIRMA

31-OCT-1968
Fecha de nacimiento

302670756
Número de carné

O-
GS.Rh

F
Sexo

SANIDAD

INDICE DERECHO

FECHA DE NACIMIENTO 31-OCT-1968

ARACATACA
(MAGDALENA)
LUGAR DE NACIMIENTO

1.57
ESTATURA

O-
G.S. RH

F
SEXO

25-MAR-1987 FUNDACION
FECHA Y LUGAR DE EXPEDICION

REGISTRADORA NACIONAL
ALMABEATRIZ RENDIFO LOPEZ

INDICE DERECHO

A-1200100-37135913-F-0057403954-20051125 00204 05328H 01 147774163

IMAGEN RADIOLOGICA DIAGNOSTICA S.A.S.	FICHA DE DATOS CLINICOS	VERSION: 04
		VIGENCIA: 28/03/14

MAMOGRAFIA

Fecha: 12/1/19

DATOS PERSONALES		
Nombre del paciente:	Doris Adam Padilla	
Nº Identificación:	57403954	Edad: 51

DATOS CLINICOS		
Motivo del presente estudio		
Control	SI ____	NO ____
Sensación de Masa	SI ___ NO ___	Mama Der.____ Mama Izq.____
Dolor	SI ___ NO ___	Mama Der.____ Mama Izq.____
Secreción por el pezón	SI ___ NO ___	Mama Der.____ Mama Izq.____
Estudio pre-quirúrgico	SI ___ NO ___	Mama Der.____ Mama Izq.____
Antecedentes de Cáncer de Mama en la Familia	SI ____	NO ____
En caso Afirmativo	Abuela____ Madre____ Hermana____ Tía ____	
Antecedentes Quirúrgicos	SI ____	NO ____
En caso Afirmativo señale la Causa		
Estética ____ Quistes ____ Biopsia ____ Otras Masas _____		
Conoce el resultado de la Patología Biopsia practicada?	SI ____	NO ____
Cual?		
Está recibiendo Terapia Hormonal?	SI ____	NO ____
En caso Afirmativo desde Cuando?		

Paciente con estudios anteriores?: SI [X] NO [ ]

Técnico: Señalar el sitio de cicatrices o de masas palpables.

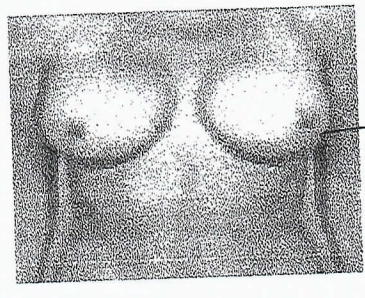

Diligenciado por:_____

IMAGEN RADIOLÓGICA DIAGNÓSTICA S.A.S.

FECHA: 12 DE NOVIEMBRE DE 2019.

NOMBRE : DORIS ALEIDA SOLANO PACHECO.
IDENTIF : 57403954.
EDAD : 51 AÑOS.
ESTUDIO : MAMOGRAFIA BILATERAL.
ORDENADOR : DEPARTAMENTO DE POLICIA DEL CESAR

Mamas de mediano tamaño de aspecto fibroglandular y abundante tejido lipomatoso.
Tenues calcificaciones vasculares bilaterales.
No se visualizó acúmulo microcalcificación sospechosa de malignidad, ni imagen espiculada ni distorsiva al momento del estudio.
Prolongaciones axilares libres de adenomegalias.
Piel, tejido celular subcutáneo y areola sin alteraciones.

CONCLUSIÓN:
- BI-RADS 2.
- Estudio mamográfico dentro de los límites normales benigno.
- Tenues calcificaciones vasculares bilaterales.

RECOMENDACIÓN: Se sugiere estudio mamográfico anual.

Atentamente;

DR. INGRID DALLANA AVILEZ GONZALEZ.
Medico Radiólogo.
R.M. 20564-04.
FF.

POLICIA NACIONAL

DIRECCIÓN DE SANIDAD
ORDEN DE SERVICIO DE IMAGENES
ESPAB VALLEDUPAR

No Orden
1910011712
Fecha de Impresión
2019/10/10 9:14:50

Paciente : CC 57403954 DORIS ALEIDA SOLANO PACHECO **No. Historia :** 57403954 PF 00
Tipo de Plan : EPS
Plan : PLAN INTEGRAL DE ATENCION **Tipo Vinculación :** BENEFICIARIO **Categoría :**A
Fecha de Evolución : 2019/10/10 **Edad :** 50 A?os **Sexo :** Femenino
Ubicación Sin Asignacisn de Cama **Ámbito :** Ambulatorio

Servicio Solicitado

Catastrofica	Codigo	Prestación	Cantidad	Prioridad
NO	876802	XEROMAMOGRAFIA O MAMOGRAFIA, BILATERAL	1	NORMAL

	Código	Descripción
Impresión Diagnóstica	Z00	EXAMEN GENERAL E INVESTIGACION DE PERSONAS SIN QUEJAS O SIN DX INFORMA

Datos Clinicos de Importancia ------
Datos Relevantes de Laboratorio e Imágenes Diagnósticas Previas
NO
Estudio de: (Parte del Cuerpo) MMMAS
Estudio de: (Parte del Cuerpo)
Requiere Equipo Portatil NO **Requiere Ecografo Portatil** NO **Requiere Intensificador/Fluoroscopio** NO

Antecedentes NO

ORDENADO
------ O?ATE GARCIA ANGELA MARIA

Firma:

Angela Ma. Oñate
MEDICO Y CIRUJANO
RM 47197/1987

C:\IPS\Reportes\rptpatol.rpt